



Abb. 2: Vergrößerung der Kaumuskeln (Hypertrophie)

Rechte: Dr. Matthias Lange



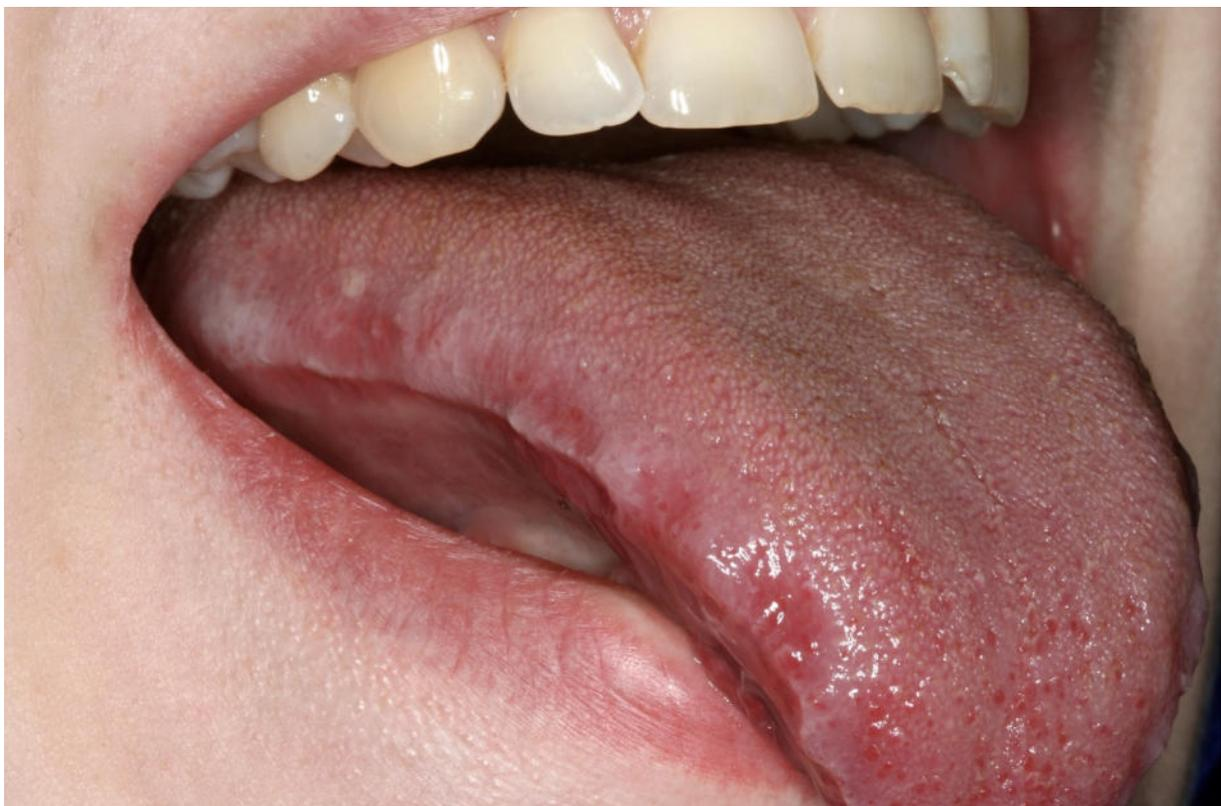

Abb. 4: Folgen von Kieferpressen: Zahnabdrücke am Zungenrand

Rechte: Dr. Matthias Lange



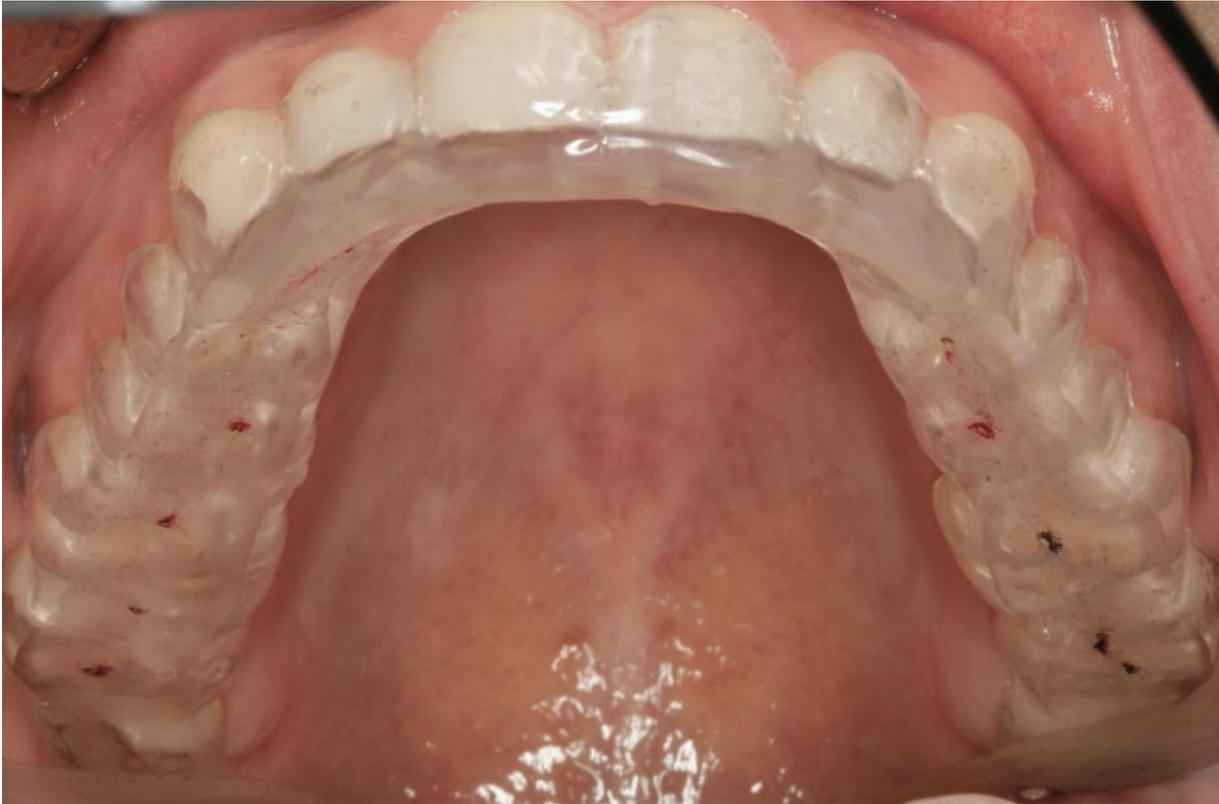

Abb. 6: Schutz vor Überlastung: Michigan Schiene

Rechte: Dr. Matthias Lange



Abb. 7: Selbstbeobachtung mit Hilfe der „Roten-Punkte-Technik“

Rechte: Dr. Matthias Lange



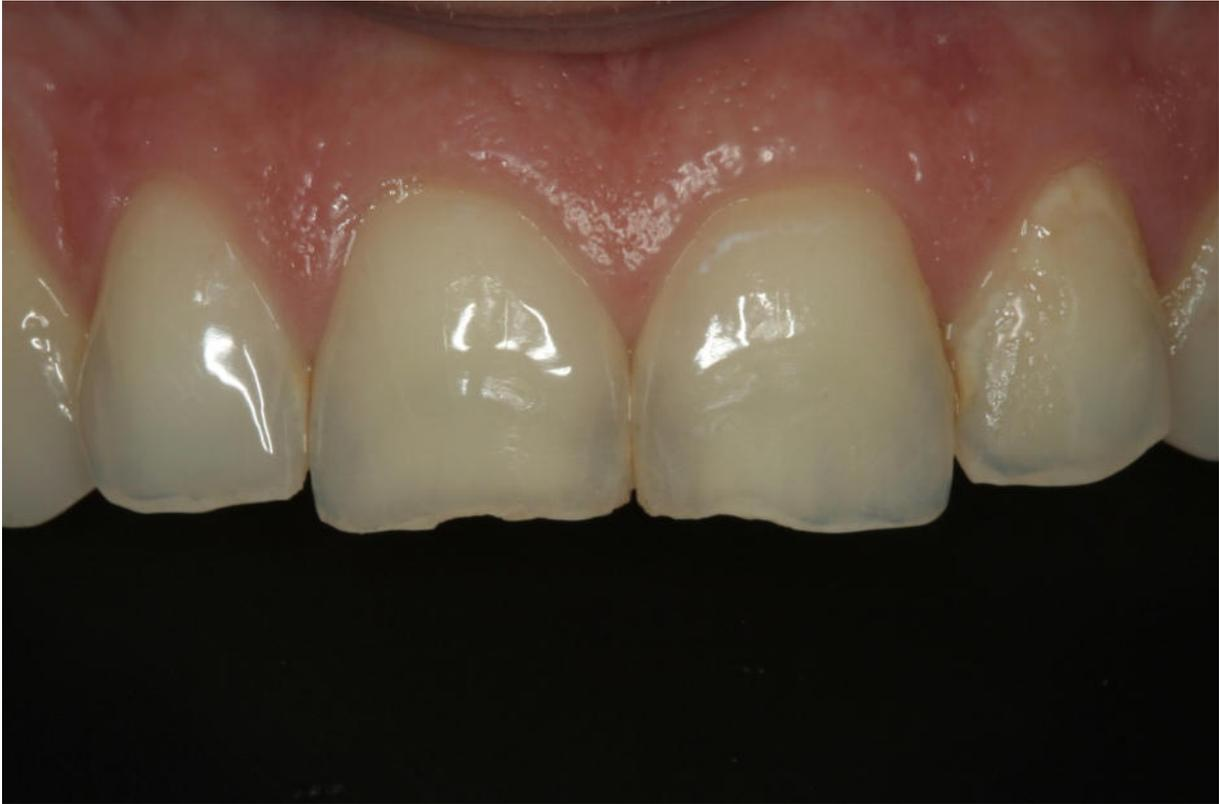

Abb. 9: Absplitterungen an den Schneidekanten

Rechte: Dr. Matthias Lange



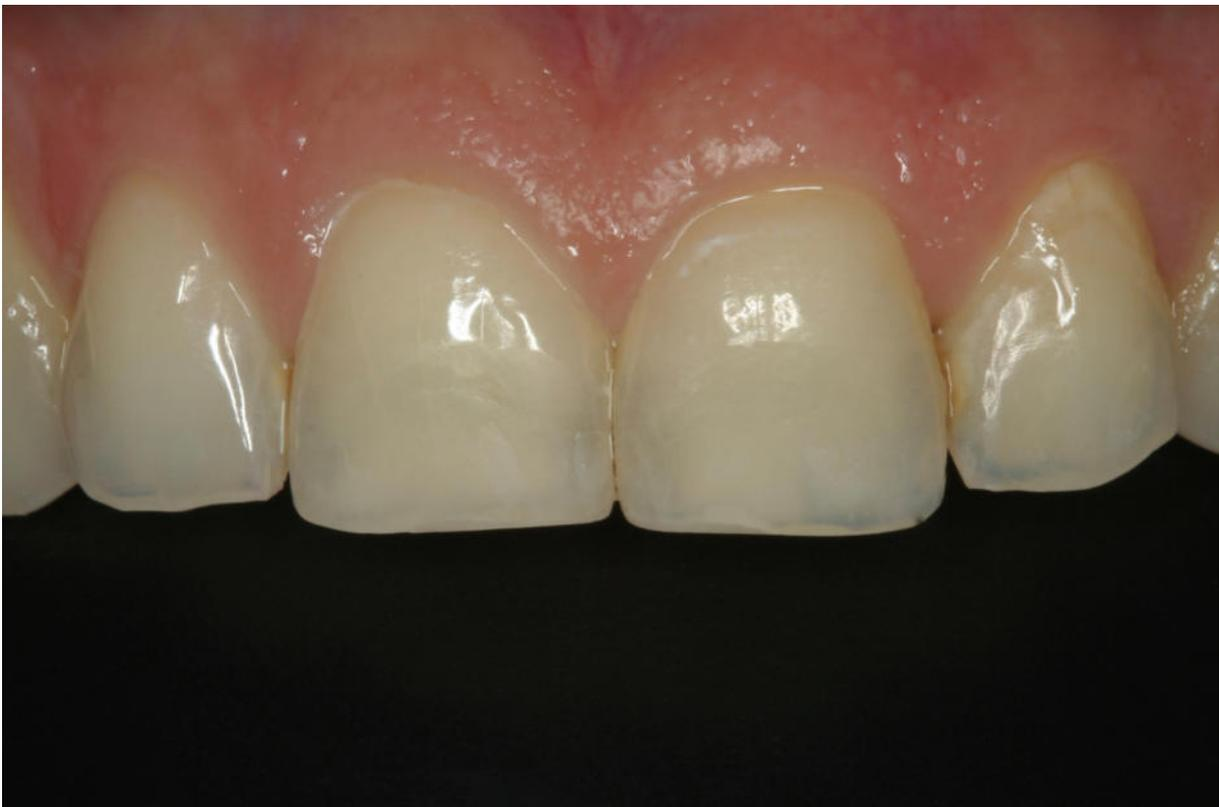

Abb. 10: Reparatur mit Komposit

Rechte: Dr. Matthias Lange